

 SELÇUK ÜNİVERSİTESİ	TOMOGRAFİ İSTEK FORMU			  SELÇUK ÜNİVERSİTESİ DİŞ HEKİMLİĞİ FAKÜLTESİ
Kodu RG.FR.106	Yayın Tarihi 05.01.2018	Revizyon No 1	Revizyon Tarihi 29.05.2024	Sayfa No / Sayfa Sayısı 1/1

Hastanın T.C. Nosu:		Telefon:	
Hastanın Adı / Soyadı:		Tarih:	
KESİT KALINLIĞI SAĞ			
☐ 1 mm	8 7 6 5 4	3 2 1 1 2 3	SOL 4 5 6 7 8
☐ 2 mm			
☐ mm	8 7 6 5 4	3 2 1 1 2 3	4 5 6 7 8
1. BÖLGE		2. BÖLGE	3. BÖLGE
ÜST ÇENE (UPPER JAW)	☐	Tek Çene	☐ Bölgesel
ALT ÇENE (LOWER JAW)	☐	Tek Çene	☐ Bölgesel
TME	☐	Sağ	☐ Sol



Volumetrik Tomografi



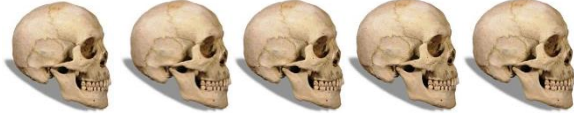

5x5



6x8



8x8



8x15



13x15



Multi Slice panoramik (5'li)



Low Dose Tomografi (LTD)

Patentli low dose Technology TM (LTD) ile yaklaşık bir panoramik dozunda tüm maksillafasiyal (13x15) alanın görüntülenmesi sağlanabilmektedir.



Endo Mode

Not: